訂正

・2015 年 3 月号 (case16 大原國章 先生) 論文内 (p.308 短趾屈筋弁) におきまして, (e) の術後の写真が欠落しておりました. 以下に写真を追加し, 訂正いたします.

● 短趾屈筋弁











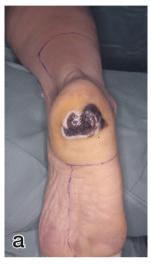

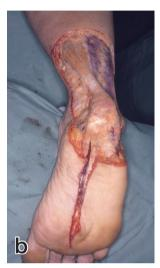

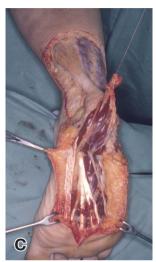

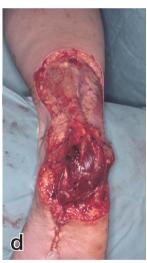

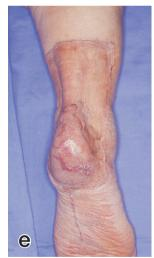

短趾屈筋弁(1980年の手術)

- (a) 踵の浸潤性の ALM.
- (b) 広範囲に深く切除している. (c) 足底腱膜を切開して、短趾屈筋を遠位で切断して反転.
- (d) 筋肉で軟部組織の代用とし、その上に分層植皮.
- (e) 術後約5カ月の状態.