訂正とお詫び

「画像診断」2025年6月号 (Vol.45 No.7) において、記載に誤りがありました。
読者の皆様に謹んでお詫び申し上げますとともに、以下のように訂正いたします。

訂正箇所① 「直腸癌外科治療：画像診断による precision surgery」
p. 650 図5-B 側方リンパ節郭清 (LLND) に必要な解剖

(誤)



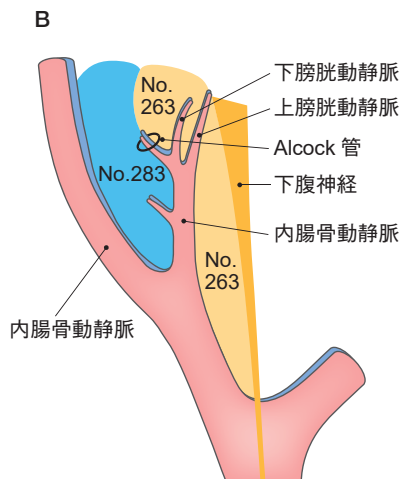

(正)



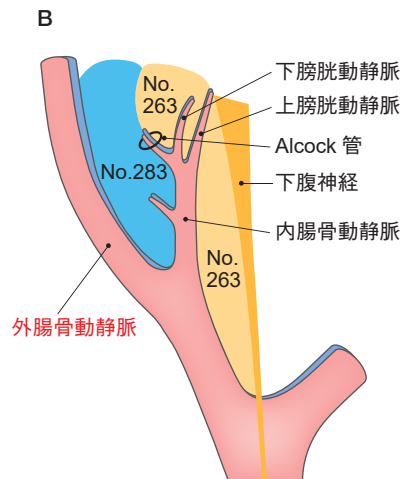

訂正箇所② 「ここが知りたい！」 p. 707 図2 図説明

(誤)

■ 図2 70歳台、女性 陳旧性結核性胸膜炎後

連続的な胸膜肥厚を一領域のみに認める(→)。臓側胸膜側に偏在する胸膜石灰化を認めており、石灰化を伴う胸膜プラークとの鑑別点になる。

(正)

■ 図2 70歳台、女性 陳旧性結核性胸膜炎後

連続的な胸膜肥厚を認める(→)。臓側胸膜側に偏在する胸膜石灰化を認めており、石灰化を伴う胸膜プラークとの鑑別点になる。

2025年7月

株式会社 Gakken メディカル事業部