

## 本号の写真・図・図み記事一覧

## 【写真】

3Dと2D FLAIR像による皮質梗塞描出の比較	22
ALSP	21
Alzheimer病(AD)による軽度認知症疑い	18
ARIA	89
ARIA-EおよびH	25
cellular angiofibroma (CAF)	78, 79
FDG陰性のリンパ節転移例(扁平上皮癌)	75
HPV非関連中咽頭癌リンパ節転移(ENEあり)	72
Lewy小体型認知症疑い	19
MR elastography施行例	54
PCD-CTによる冠動脈ステント内腔評価	94
SScの腸管病変	85
systemic sclerosis (SSc) with coexisting Hashimoto's disease and Sjögren's disease (SjD)	82, 83
T2*強調像と磁化率強調像の微小脳出血(CMB) 描出の比較	23
アミロイド沈着の程度とECV値, T2値の関係	93
院内死亡の死因推定, 死後1時間	103
院内死亡の死因推定, 死後2時間	102
運動アーチファクト	87
外因死の頭蓋内出血	104
過屈曲による涙滴骨折, 死後経過時間不明	105
肝血管腫	50
肝細胞癌	50
急性期脳梗塞	11, 12, 14, 15
胸骨圧迫による胸腔内・腹腔内出血	104
胸腺過形成	35
胸部の心停止後変化	98
筋硬直, 死後3時間	97
くも膜下出血	13
下咽頭癌, 甲状軟骨浸潤を伴う喉頭外進展, T4a	73
血液凝固, 死後2時間	97
血液就下	96
血管性認知症	22
血管内・臓器内ガスと消化管拡張	100
高血圧性脳小血管病と脳アミロイド血管症(CAA) における微小脳出血(CMB)の分布の違い	24
膠原病による間質性肺炎	6, 7
後縦隔リンパ腫	36
高濃度酸素投与によるくも膜下腔のFLAIR像での高信号	90
骨折後の肺動脈脂肪塞栓, 死後2時間	105
磁化率アーチファクト	87
子宮頸癌, I B2期	59
子宮頸癌, III C2r期	58
子宮頸癌IV B期化学療法後, 局所再発	61
子宮体癌, I A期	57
上顎洞癌, 頭蓋底浸潤・頭蓋内進展, T4b	73
上葉肺癌術後(病理診断: papillary adenocarcinoma)	28
神経核内封入体病	22
浸潤性乳管癌	42
心アミロイドーシス(ATTRwt)	93
心膜腔血腫	100
肺インスリノーマ肝転移	52
線維腺腫	44
前頭側頭葉変性症(意味性認知症)疑い	20
前立腺癌の精囊浸潤	68
造影剤によるコントラストの違い	47
体癌, 内膜ポリープ合併	60
代謝異常関連脂肪肝(MAFLD)	53
代謝機能障害関連脂肪肝炎(MASH)肝硬変	54
低体温症, 死後経過時間不明	105
転移性肝腫瘍(下行結腸癌)	52
特発性肺線維症	7
トリプルネガティブ乳癌	45
内膜ポリープ, 卵巣粘液性囊胞腺腫	60
乳癌(右pTis, 左pT1b)	39
乳癌(右pTis, 左pT1c)	41
乳房内リンパ節	42
粘液癌(純型, type A)	44
燃焼血腫	106
濃縮囊胞	43
脳の死後変化	98
肺癌術後の多発脳転移, 左頭頂葉転移性脳腫瘍切除後	30
肺腺癌, 病理組織学的N2	34
橋本病およびSjögren病を併存した 全身性硬化症(強皮症)	82, 83
非浸潤性乳管癌	43
非多血性肝細胞癌	51
腐敗と自家融解, 死後32時間	99
ブリオン病疑い	21
慢性C型肝炎	53
慢性硬膜下血腫, 接する大脳脳溝に出血成分の漏出 または静脈うつ血	88
癒着胎盤	62
腰椎圧迫骨折	6
肋骨骨折, 死後3時間	101

【図】

PI-RRの診断アルゴリズム	69	虚血ペナンブラの概念	16
肝MRI関連ガイドラインとそのカバー領域	48	縦隔気腫の機序	7

【囲み記事】

MUSE	61	認知症診断におけるadvanced MRIの有用性②	19
PROPELLER	61	認知症診断におけるadvanced MRIの有用性③	20
認知症診断におけるadvanced MRIの有用性①	18		

## Gakken KEYBOOK Beginners



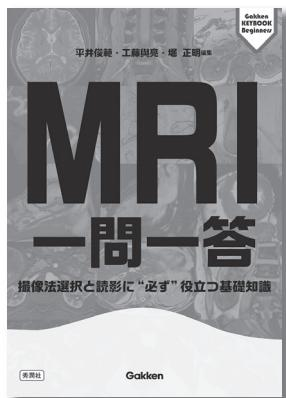

### MRI 一問一答

撮像法選択と読影に“必ず”役立つ基礎知識

平井俊範・工藤與亮・堀 正明 (編)

- 本体 6,000円+税10% (定価 6,600円)
- A5判 ●368頁 ●ISBN : 978-4-05-520101-8



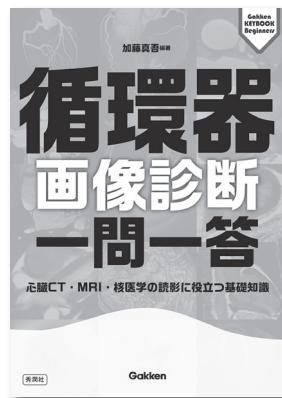

### 循環器画像診断 一問一答

心臓CT・MRI・核医学の読影に役立つ基礎知識

加藤真吾 (編・著)

- 本体 6,000円+税10% (定価 6,600円)
- A5判 ●296頁 ●ISBN : 978-4-05-520158-2

株式会社Gakken メディカル事業部

〒141-8416 東京都品川区西五反田 2-11-8 TEL : 03-6431-1234 FAX : 03-6431-1790