Case figures and notes

本号の写真・図・囲み記事一覧

【写 真】

^{18}F-DOPA PET/CTで病変が明瞭に検出された症例（自験例）……1399
Alzheimer病（AD）
　—，脳血流SPECTが有用であった症例 ……1330
　—，脳血流SPECTにてパターン②の診断がなされた症例……1333
aortic angiosarcoma ……1414, 1415
astrocytoma, IDH-mutant
　—，CNS WHO grade 2，T2/FLAIRミスマッチサインと低FACBC集積 …1357
　—，CNS WHO grade 4，造影範囲を越えるFACBC高集積 ……1359
CMRから得られる左室拡張機能指標の例 ……1422
diffuse midline glioma，H3 K27-altered，CNS WHO grade 4 全摘不能例におけるFACBC PETの役割 ……1361
ganglioglioma ……1351
glioblastoma，IDH-wildtype，CNS WHO grade 4 ……1356
　—，治療後ベバシズマブ後pseudoresponse …1367
lacrimal gland pleomorphic adenoma ……1418
Lewy小体型認知症（DLB）……1345
　—，^{123}I-MIBG心臓交感神経シンチグラフィが有用であった症例……1329
luminal乳癌（pT1bN0M0，Stage ⅠA）……1387
multicentric glioblastoma, IDH-wildtype，CNS WHO grade 4，造影変化に先行するFACBC高集積 …1360
oligodendroglioma, IDH-mutant and 1p/19q-codeleted，CNS WHO grade 2，scFLAIR-D，cortical high-flow signとFACBC集積 ……1358
Parkinson病……1339
primary central nervous system lymphoma（PCNSL）
　—，DSC-MRIによる鑑別 ……1363
　—，FDG PETが加える診断情報 ……1364
pilocytic astrocytoma，FACBC高集積による過大評価 ……1362
probable UIP pattern ……1392
圧迫性脊髄症……1341
核医学検査による心サルコイドーシスの活動性炎症評価 ……1373
肝細胞癌……1427
関節リウマチ関連間質性肺疾患（RA-ILD） …… 1392, 1393
虚血性心疾患……1371
　—，MFRによる虚血の定量評価 ……1372
　—，SPECTとPETの比較……1372
限局性皮質形成異常（FCD）
　— type Ⅰ ……1352
　— type Ⅱa ……1353
　— type Ⅱb ……1353
　— type Ⅲa ……1350
膠芽腫…… 1363, 1364
孤発性Creutzfeldt-Jakob病（sCJD），脳血流SPECT ……1331
心アミロイドーシス ……1378
　—の^{99m}Tc-PYPシンチグラフィ ……1377
　—のT1値 ……1378
進行性核上性麻痺（PSP） ……1343
心サルコイドーシス
　—，^{123}I-BMIPPが心サルコイドーシスの診断に有用であった症例……1374
　—，^{123}I-BMIPPとFDG-PETの推移と心血管イベント ……1375
　—，^{123}I-BMIPPとCMR LGEの関連 ……1376
　—，心臓デバイスによる金属アーチファクト ……1374
　—，マルチモダリティによる画像所見の比較 ……1376
浸潤性小葉癌（ILC），luminal A…… 1383, 1385
浸潤性乳管癌，luminal B ……1384
腎腫瘍にFDG集積なし ……1428
膵癌……1425
スキルス胃癌……1425
先天性高インスリン血症（CHI）の画像病理対比（自験例） ……1397
前頭側頭葉変性症（FTLD），脳血流SPECT ……1334
前立腺癌…… 1405, 1408
大動脈血管肉腫……1414, 1415
大脳皮質基底核変性症（CBD）もしくは進行性核上性麻痺（PSP），脳血流SPECT ……1335
多発肺転移……1426
中脳被蓋計測法の例……1344
腸間膜の神経内分泌腫瘍（G2） ……1426
転移性去勢抵抗性前立腺癌（mCRPC）…… 1406, 1409
てんかん重積，脳血流SPECT ……1332
乳管内乳頭腫（IDP）にlow-grade papillary ductal carcinoma *in situ*（DCIS）を伴った症例……1386
乳癌脳転移に対する複数回の局所治療後，同一病変内に混在する再発と放射線壊死 ……1366
反復性うつ病性障害 …… 1340, 1341
肺癌の同側肺門・縦隔リンパ節転移：cT4N2M0 ⅢB期 ……1428

肺腺癌脳転移に対する定位放射線治療後，
治療後の造影増大：再発と放射線壊死 ……1365
非浸潤性乳管癌（DCIS） ……1381
微小浸潤成分を伴う左被包型乳頭癌（EPC），luminal A
……1382
乏突起膠腫治療後……1365
本態性振戦……1342
涙腺多形腺腫……1418

【図】

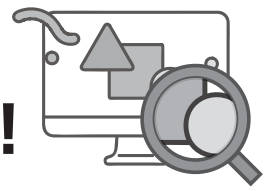
^{18}F-DOPAの化学構造……1398
心サルコイドーシス，^{123}I-BMIPPとCMR LGEの関連
……1376
心サルコイドーシス，^{123}I-BMIPPとFDG-PETの推移と
心血管イベント……1375
乳管内進展と生検後変化によるFDG集積のシェーマ
……1387
肺線維化におけるFAP発現の上昇と組織リモデリングの
進展様式……1391
反復性うつ病性障害……1341

【囲み記事】

^{18}F-DOPA……1395
^{18}F-DOPA PETの読影の注意点 ……1401
^{18}F-DOPA PET/CT撮像の注意点 ……1401
PROMISE criteria ……1407
SISCOMの活用 ……1349

日々の読影に，学びに．症例から探せる「画像診断」

画像診断 症例検索 データベース 公開！



疾患名などから，**本誌に掲載された症例を検索できます．**
掲載号や論文タイトルのリンクから，電子版にアクセスして内容をご覧いただけます．日々の読影や学習に，ぜひご活用ください！

データベースへのアクセスはこちら➡

※電子版の閲覧には「医書.jp」サイトでのご購入が必要です．
※データベースは順次更新予定です．
https://gakken-mesh.jp/journal/gazo/case/

株式会社Gakken メディカル出版事業部
〒141-8416 東京都品川区西五反田2-11-8 Mail：med-hanbai@gakken.co.jp